پیوست رنگ

تصاویر ایستگاه تشریح و گالری



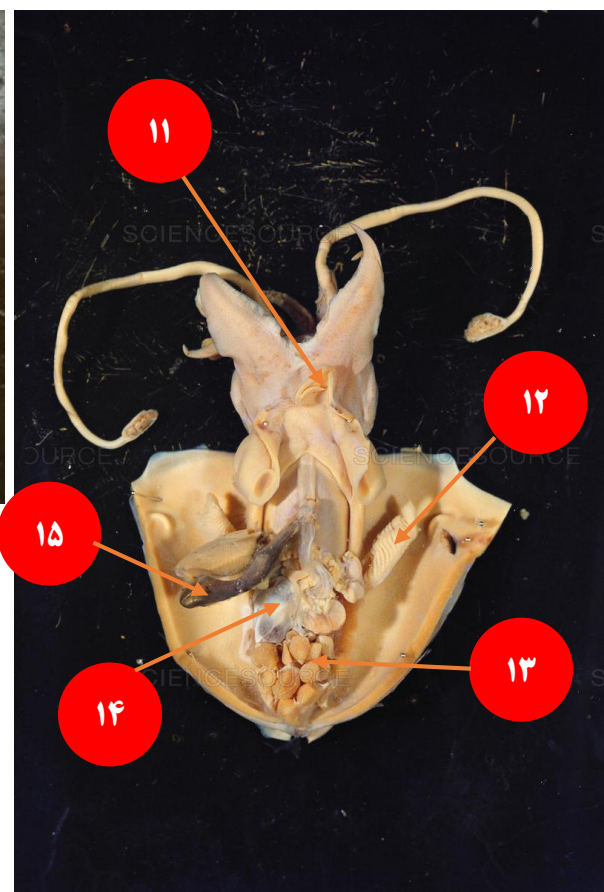

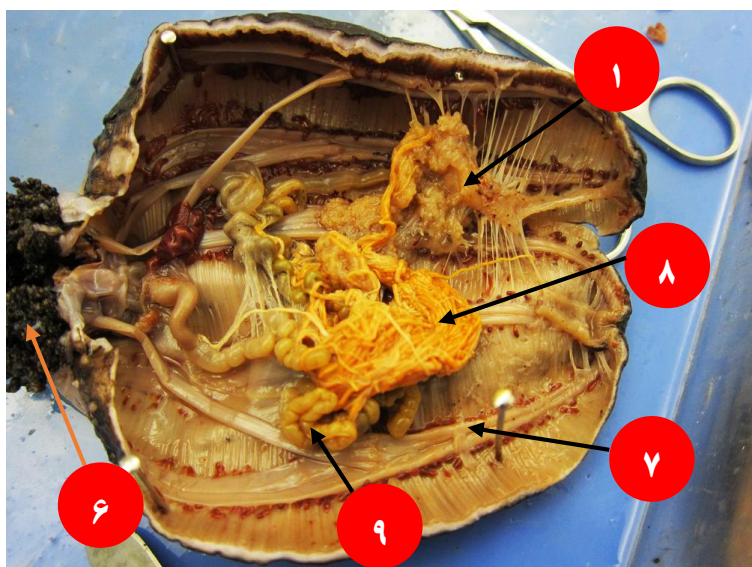

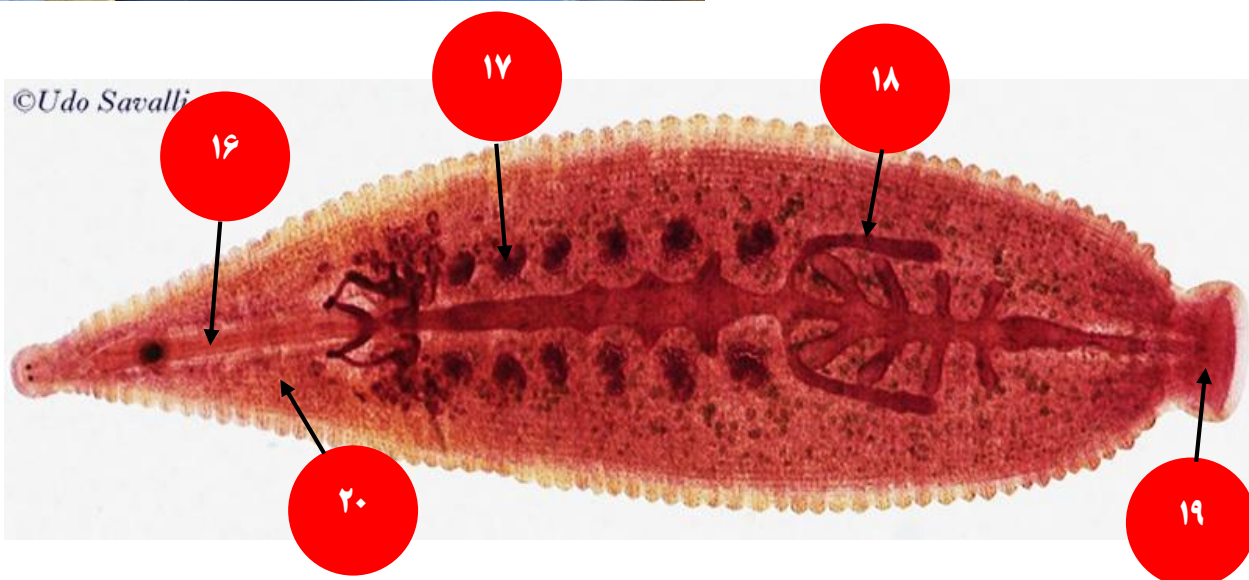

تصاویر ایستگاه تکوین

۱- کبد :

۲- پانکراس :

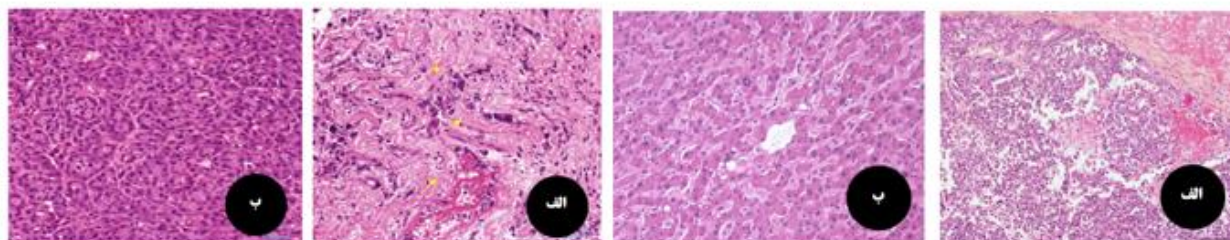

۳- تیروئید :

۴- غده پروستات :



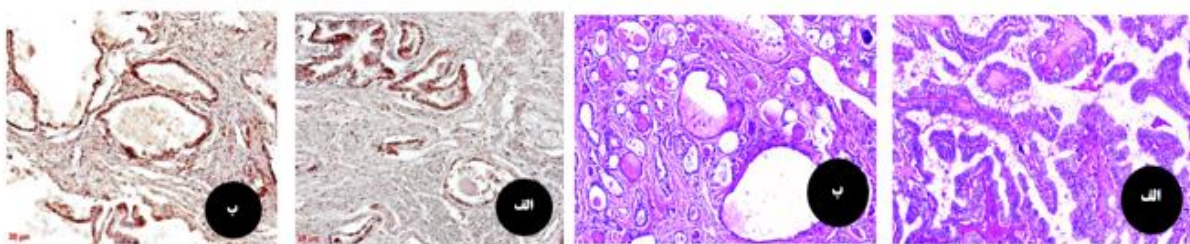

۵- یافت سینه :



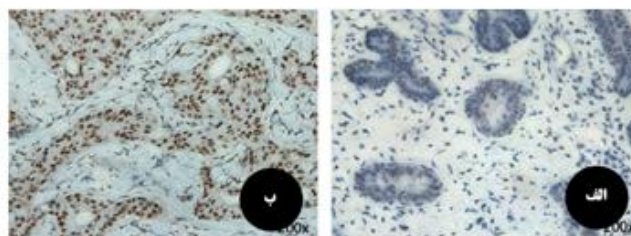

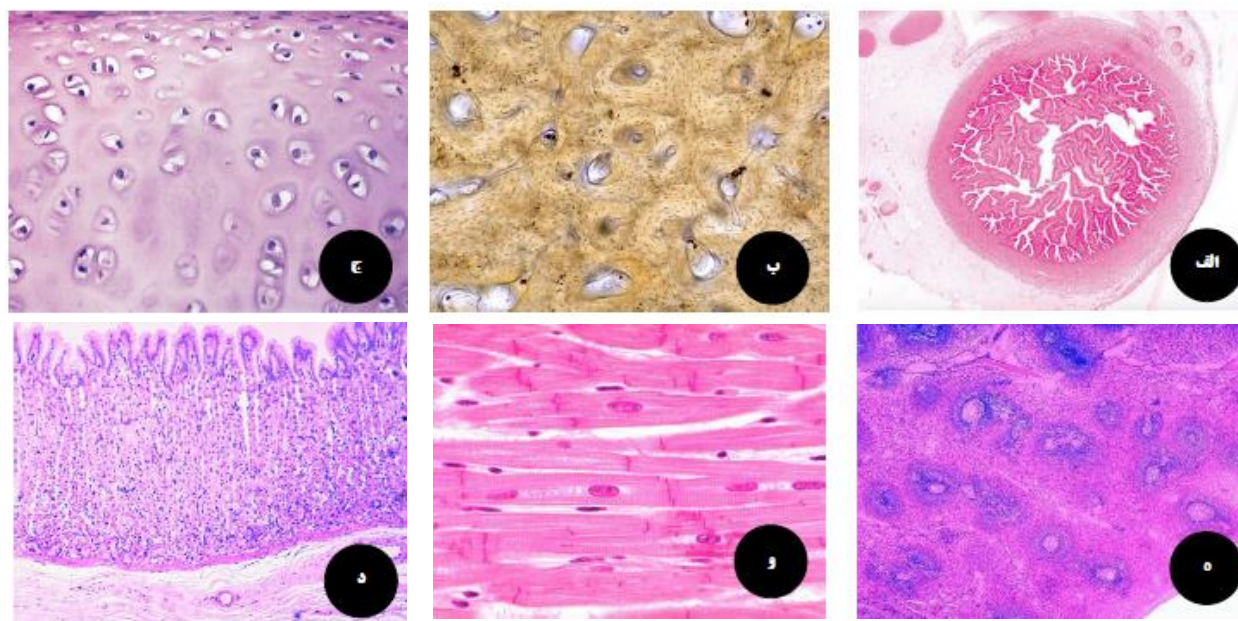

تصاویر ایستگاه بی مهره عمومی



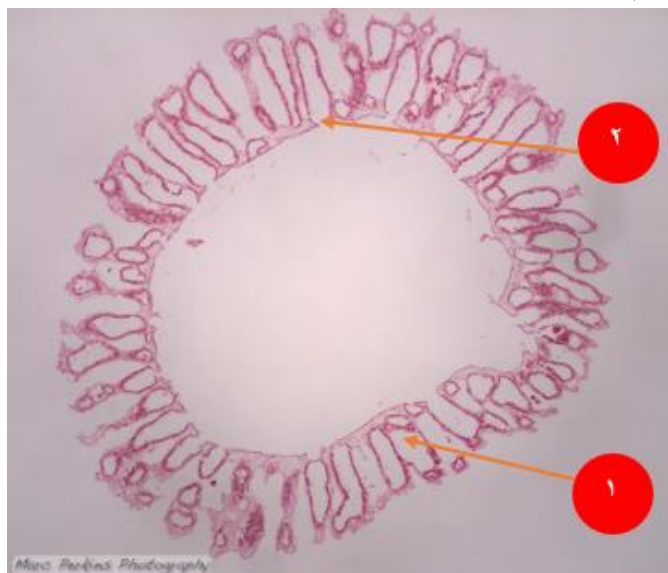

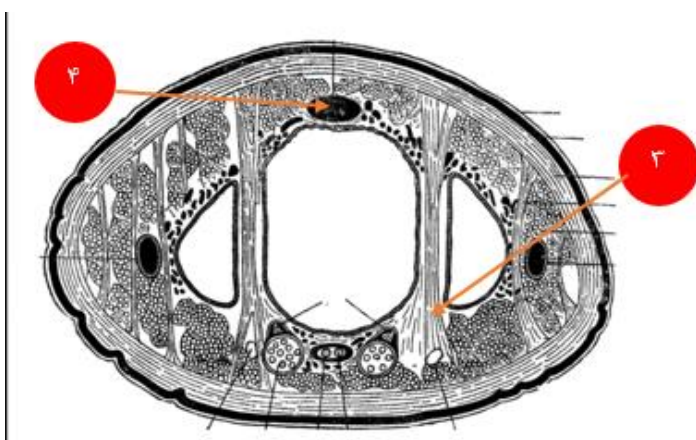

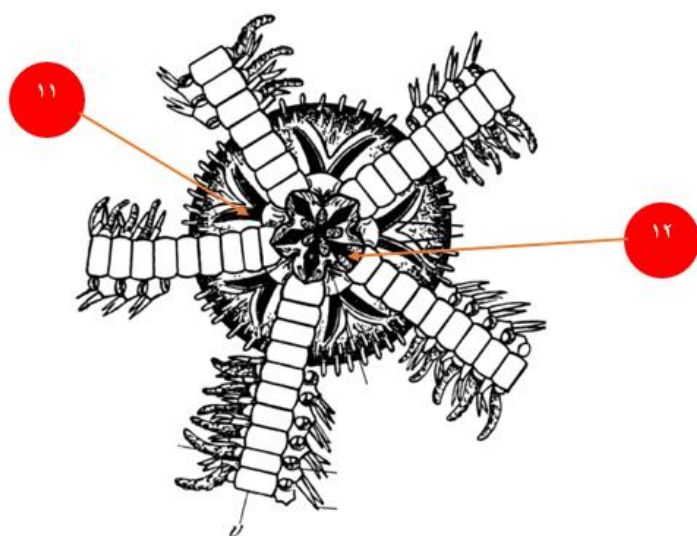

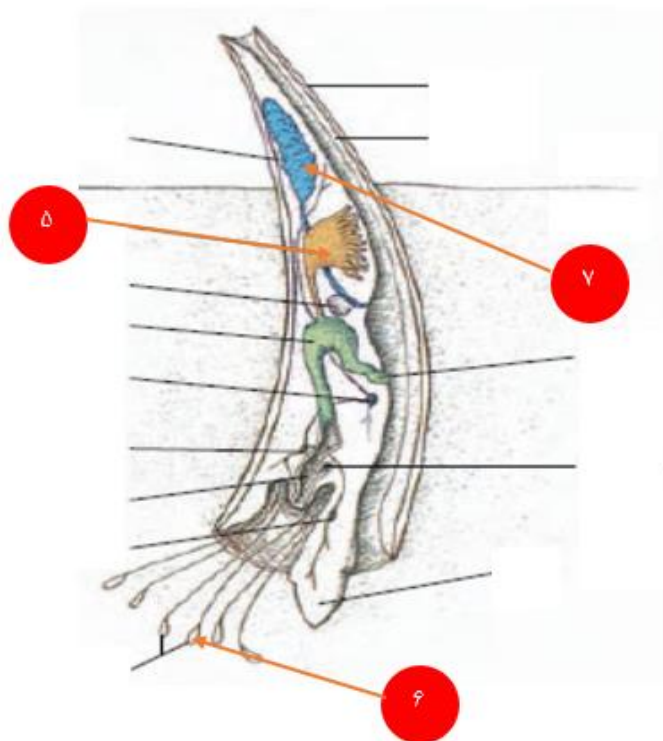

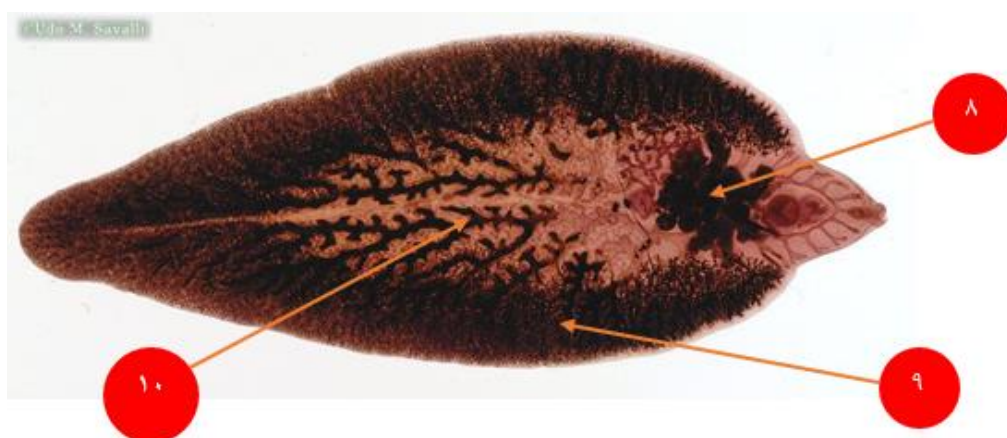

تصاویر ایستگاه لارو شناسی



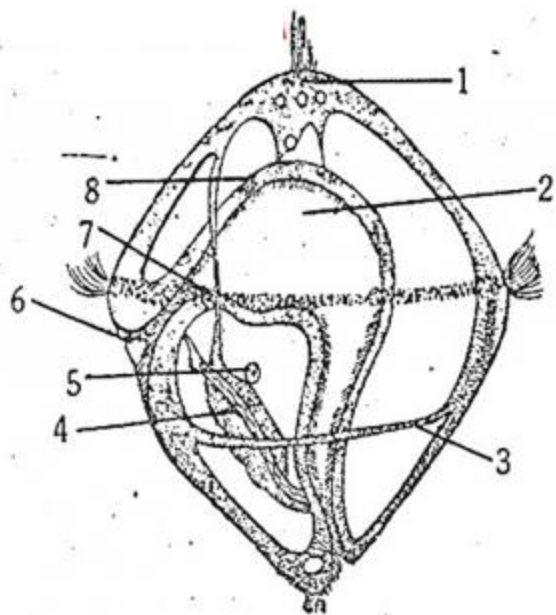

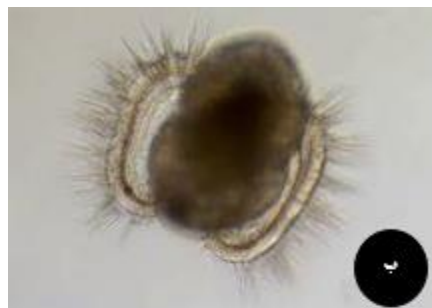

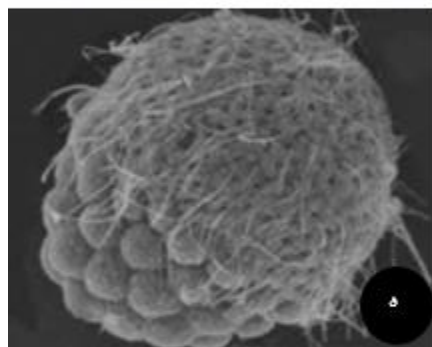

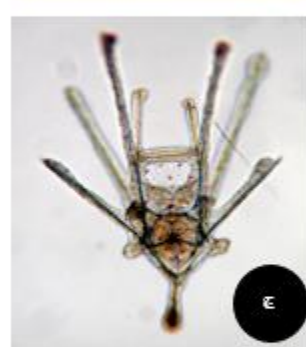

برش های جنینی جوجه



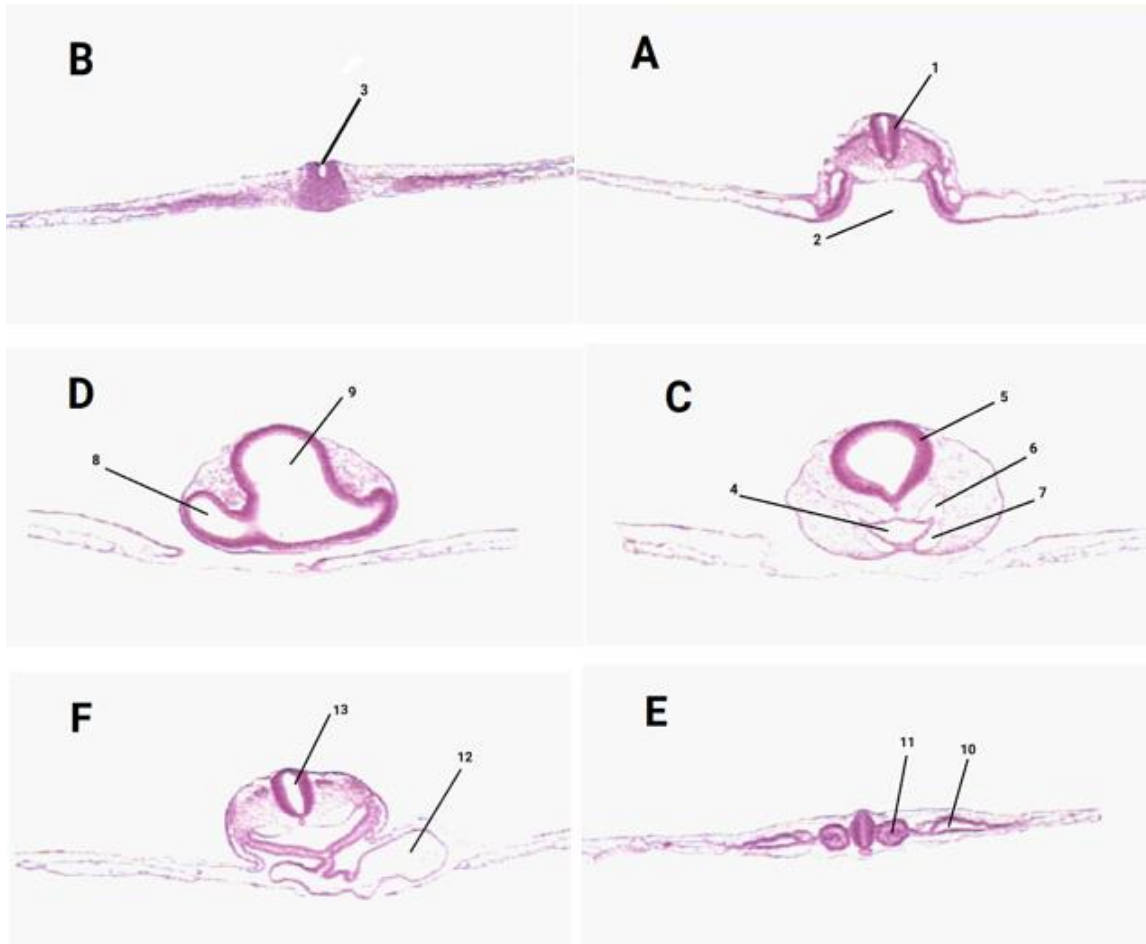

پیوست ایستگاه نئوبار



پیوست لارو های کلید دو راهی



پیوست حشرات

